

Seguiment del corb marí emplomallat (*Phalacrocorax aristotelis*) a la costa del Maresme.



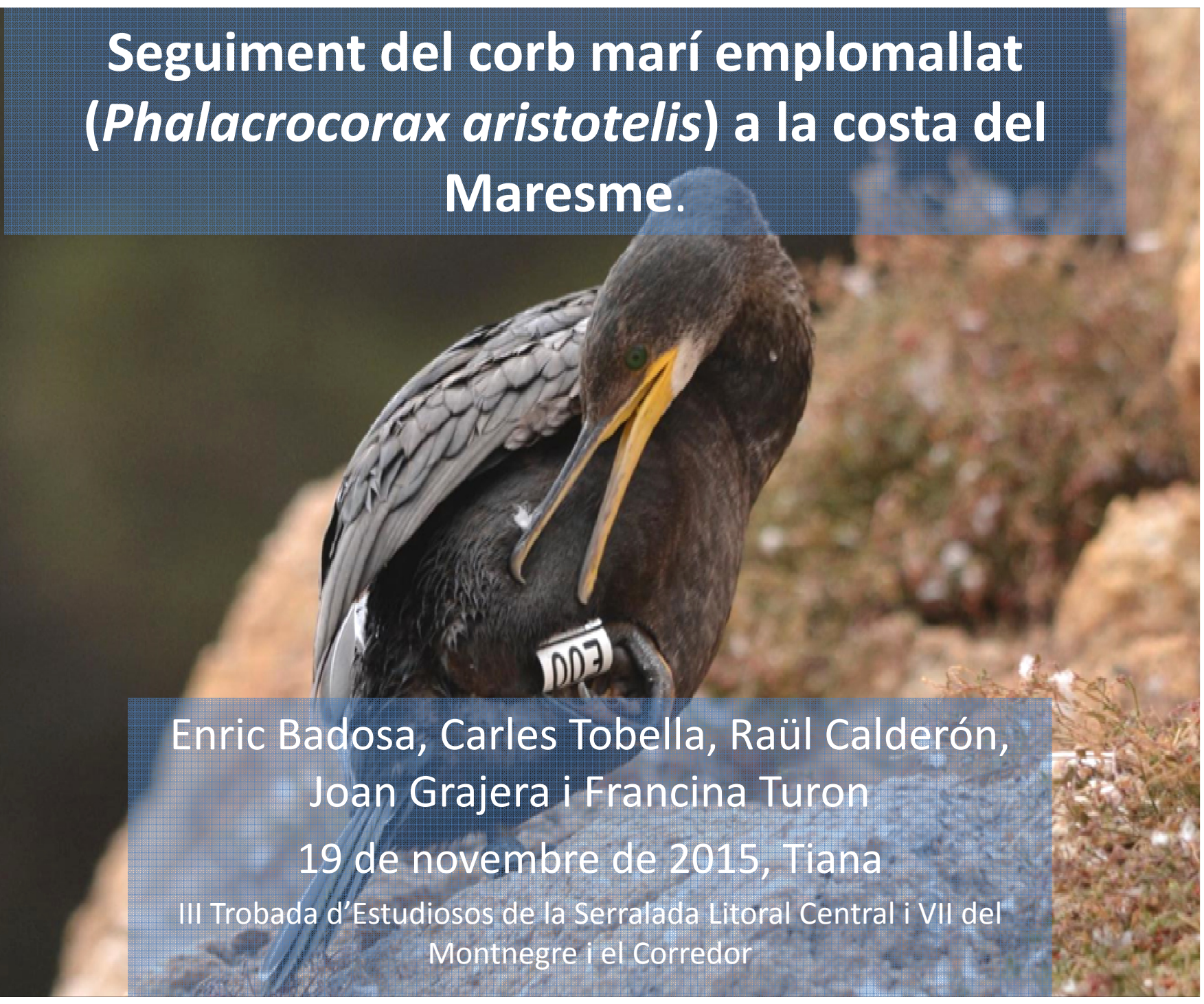

Enric Badosa, Carles Tobella, Raül Calderón,
Joan Grajera i Francina Turon

19 de novembre de 2015, Tiana

III Trobada d'Estudiosos de la Serralada Litoral Central i VII del
Montnegre i el Corredor





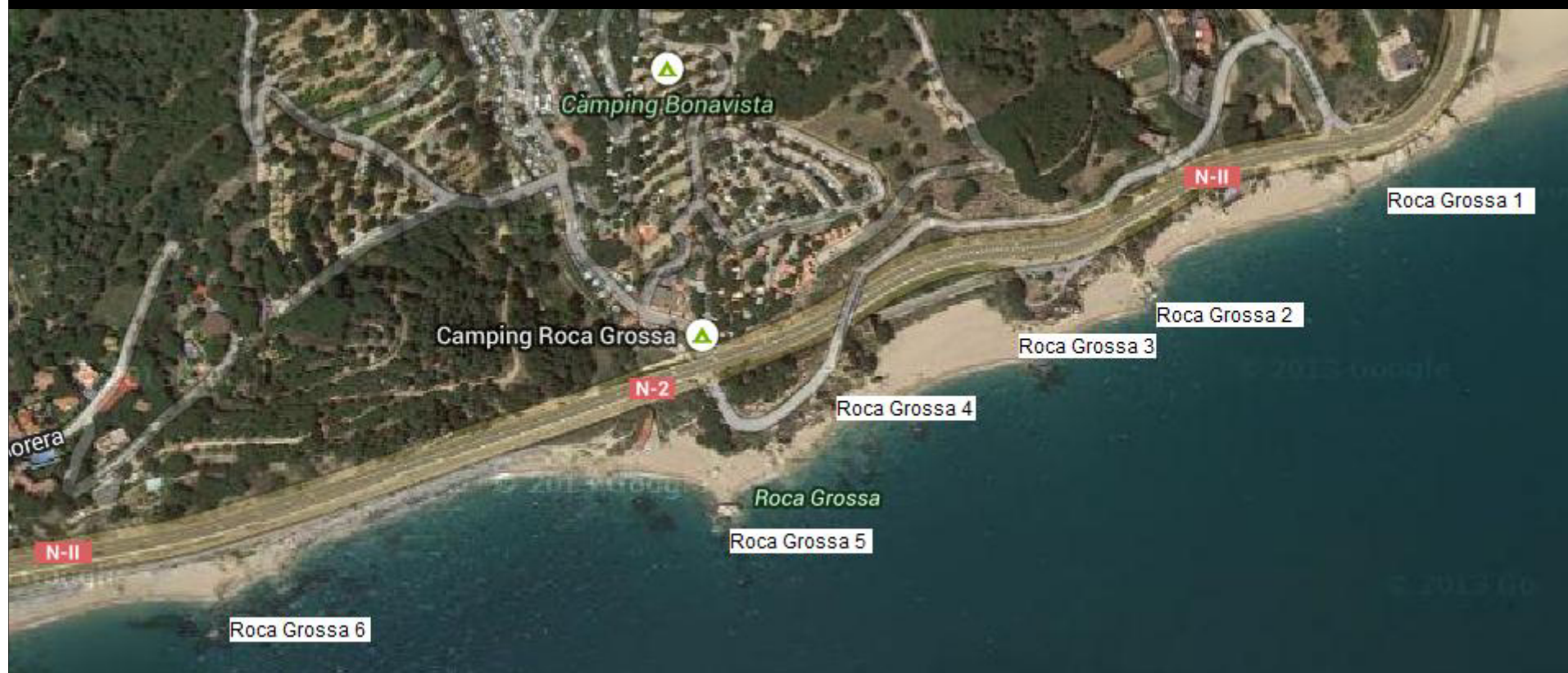

Túnel Muvisa





Espigó del Bogatell



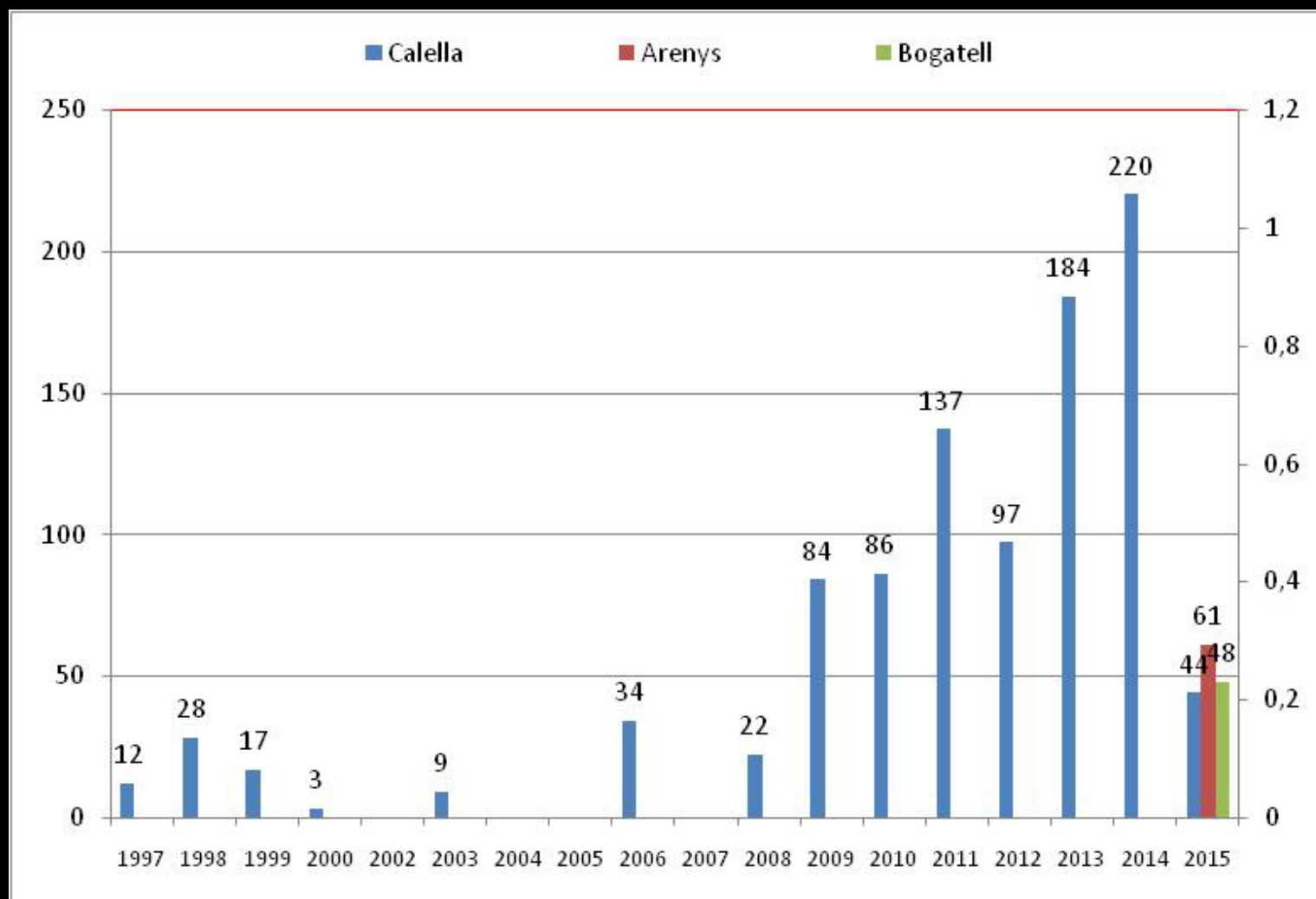

Censos de aves marinas SEO/BirdLife

MEDIAS Junio-Julio de 2014



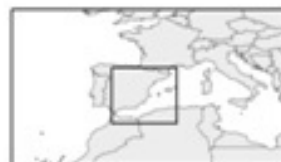

Campaña MEDIAS

Censos en transecto

Phalacrocorax aristotelis

Aves totales



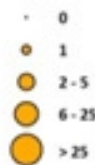

Batimetría



0 50 100 200 km

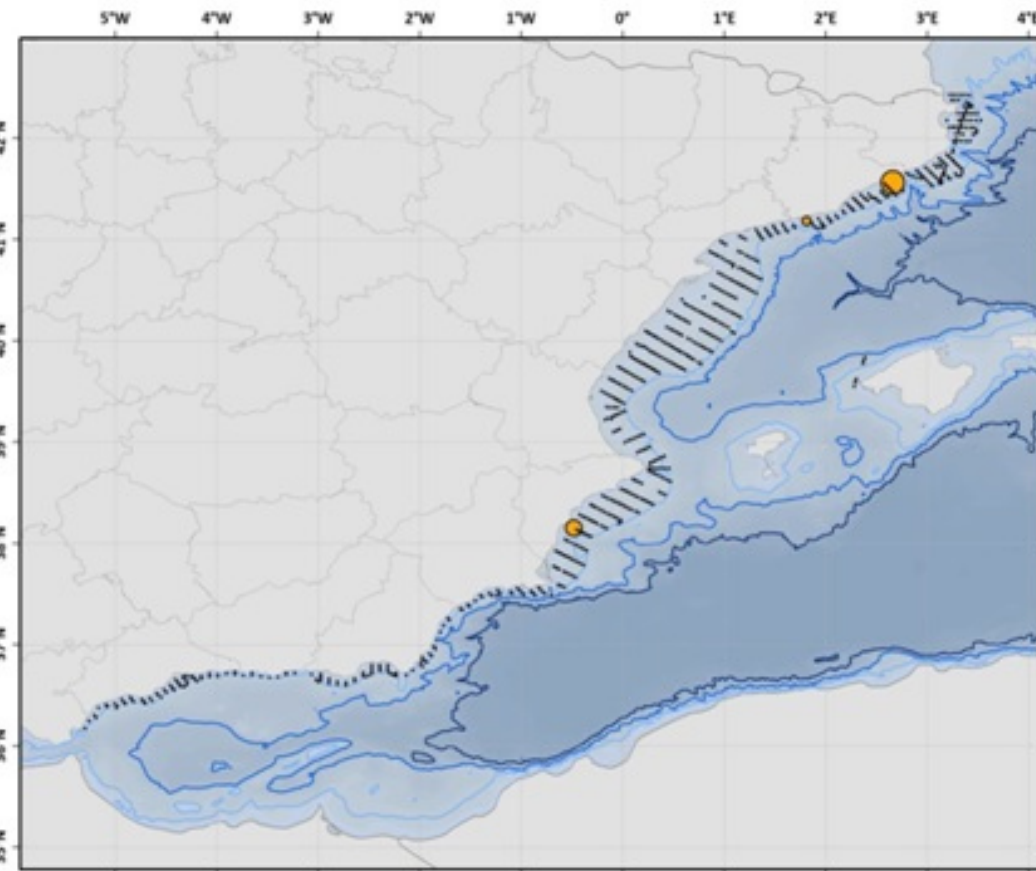

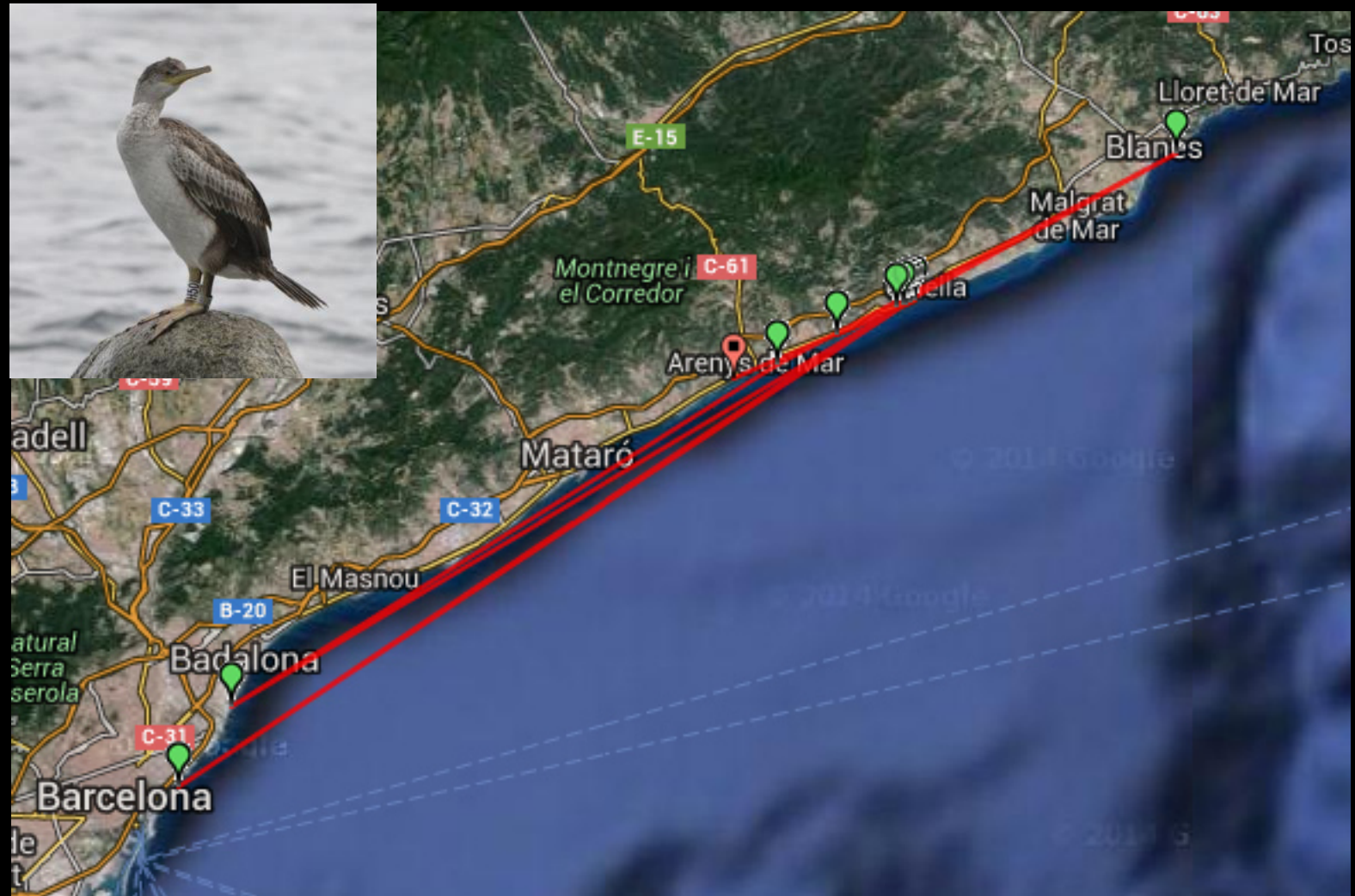

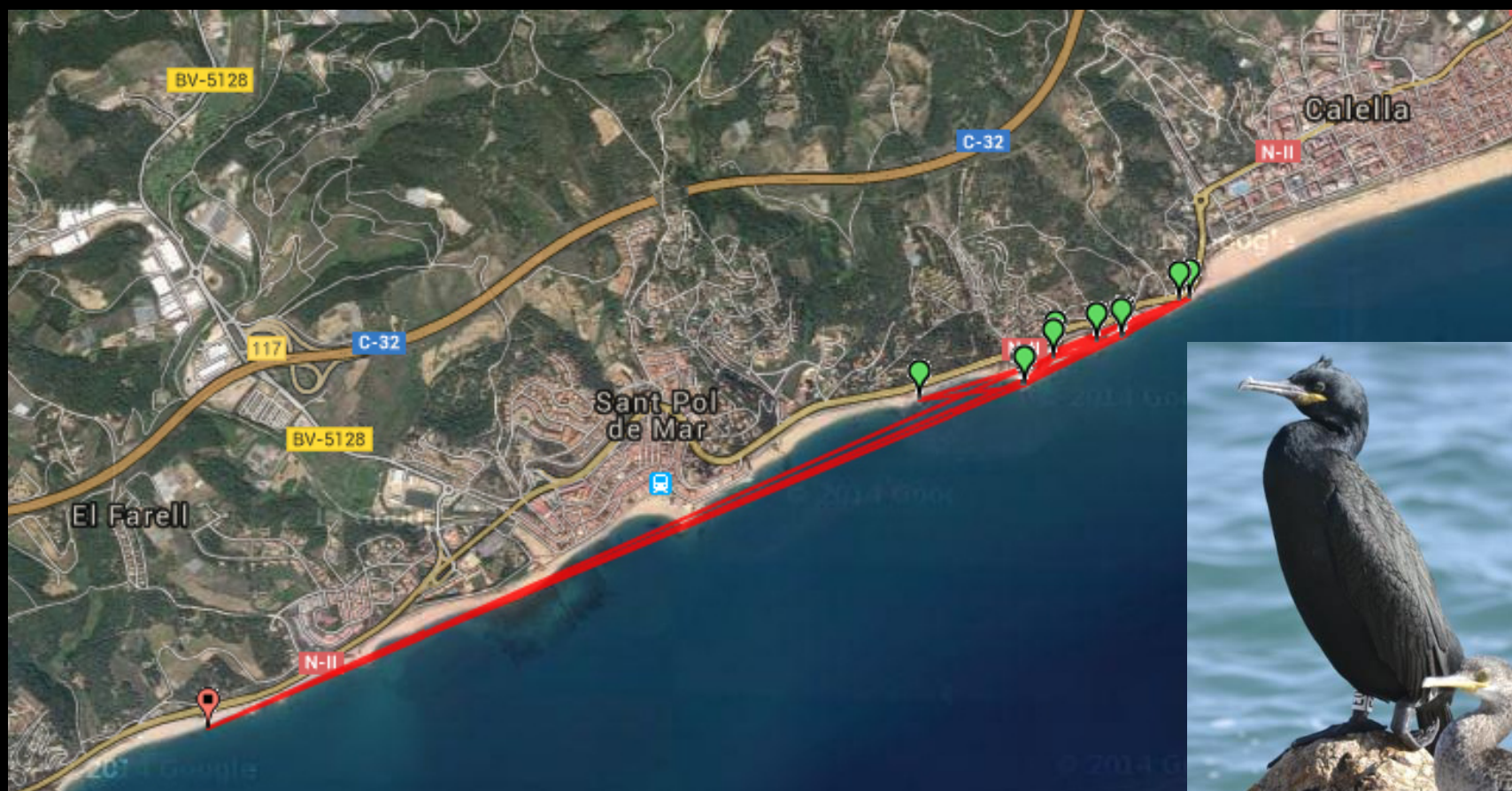

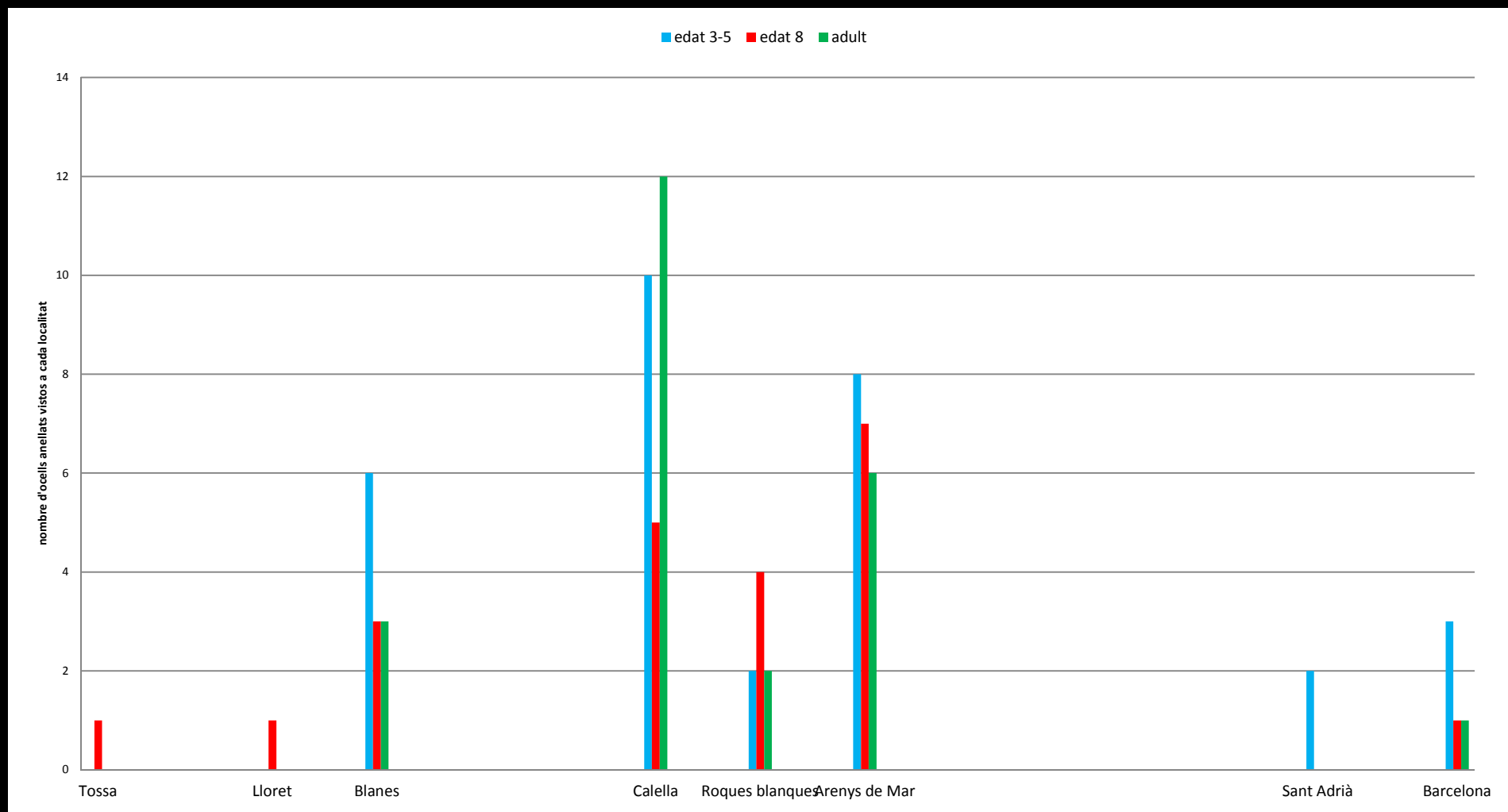

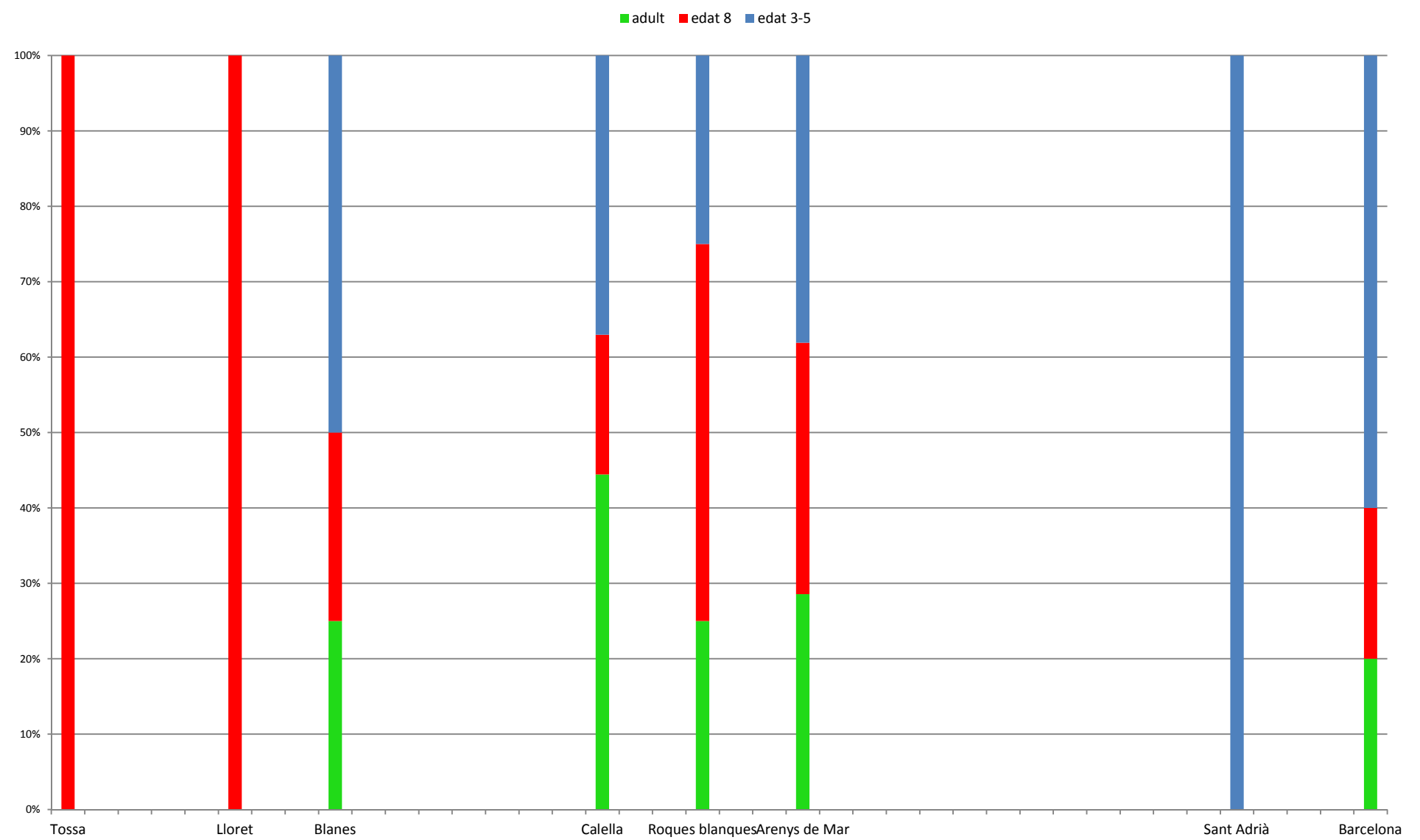

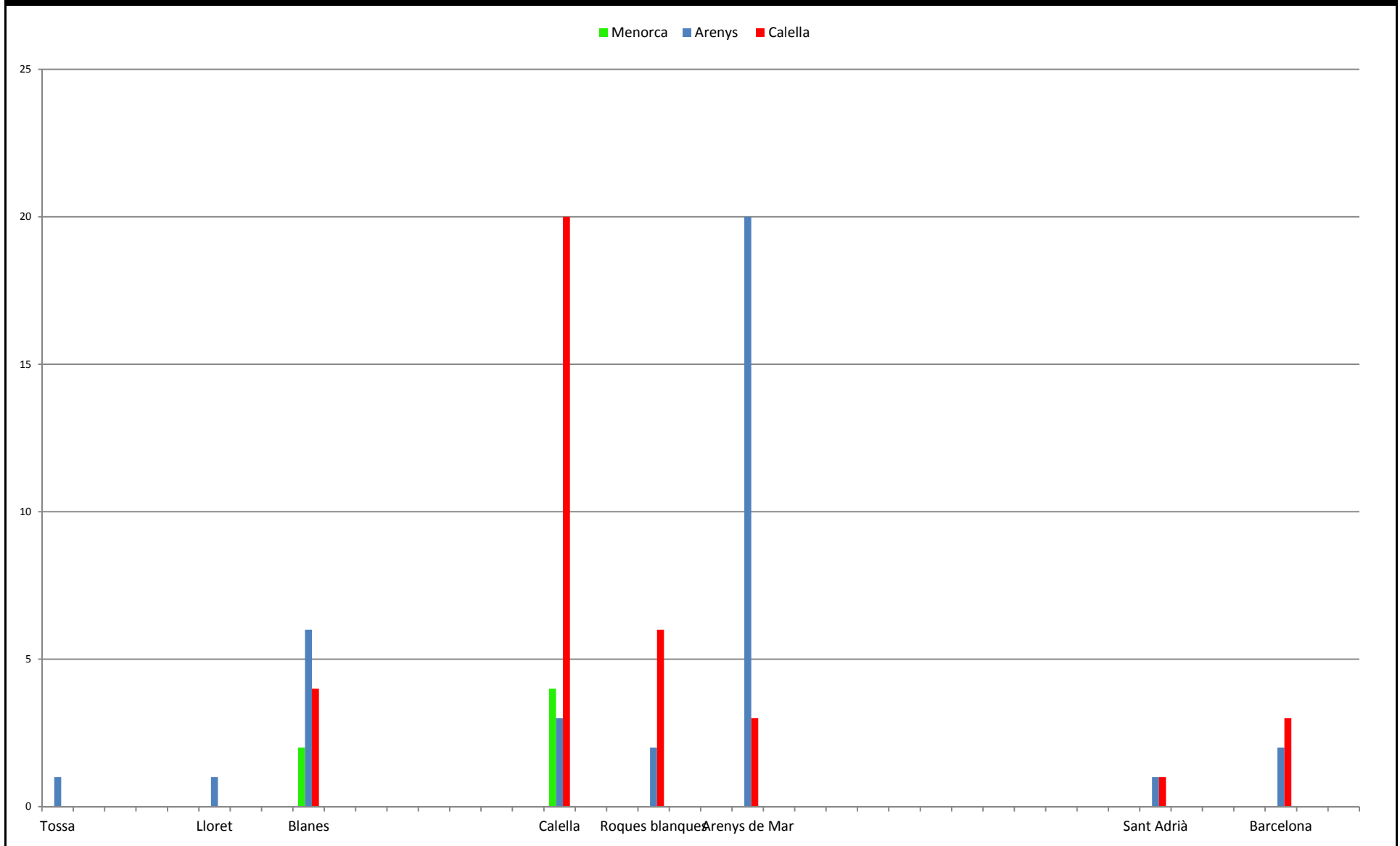

2 de febrer de 2015

5 de juny de 2015

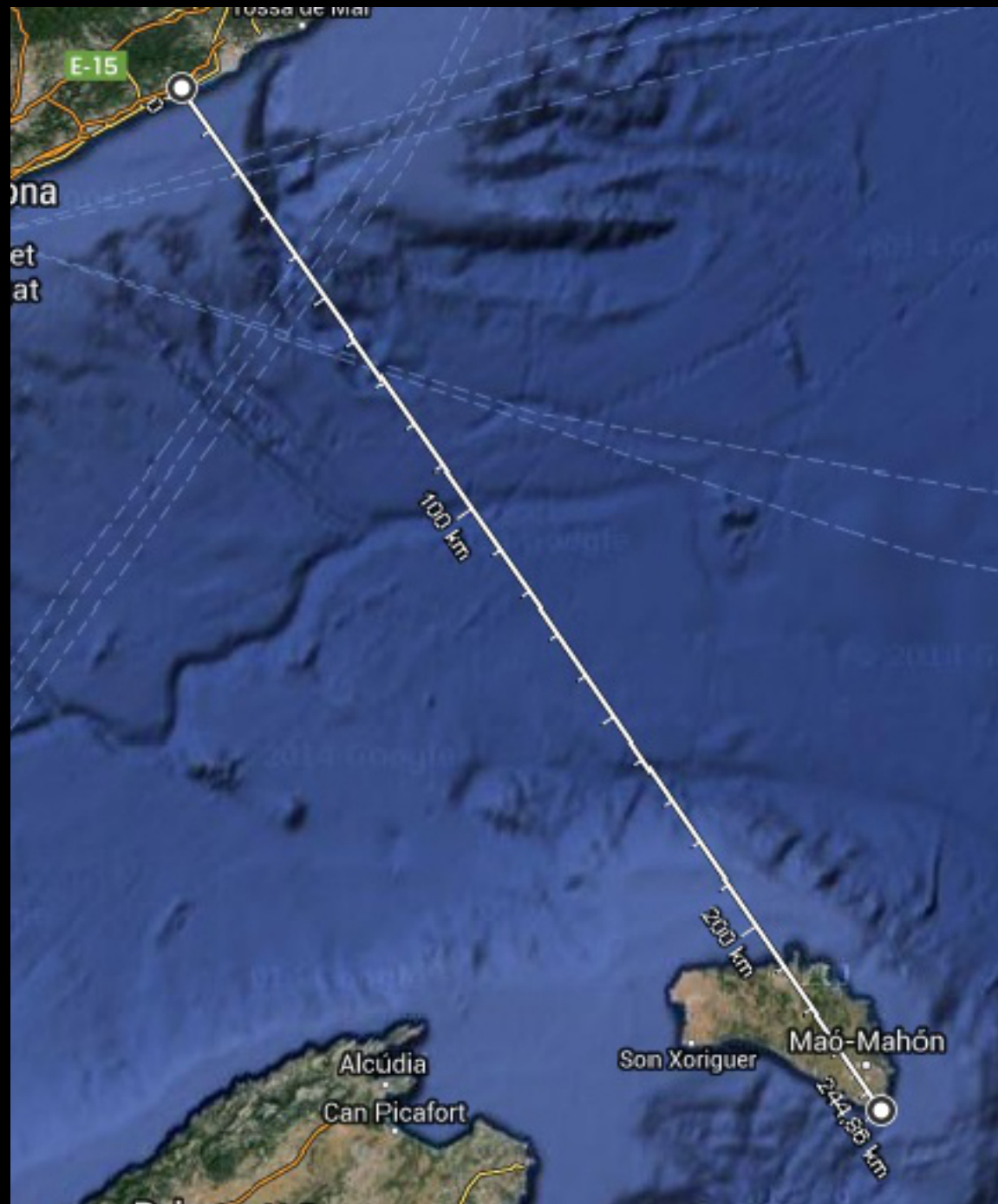

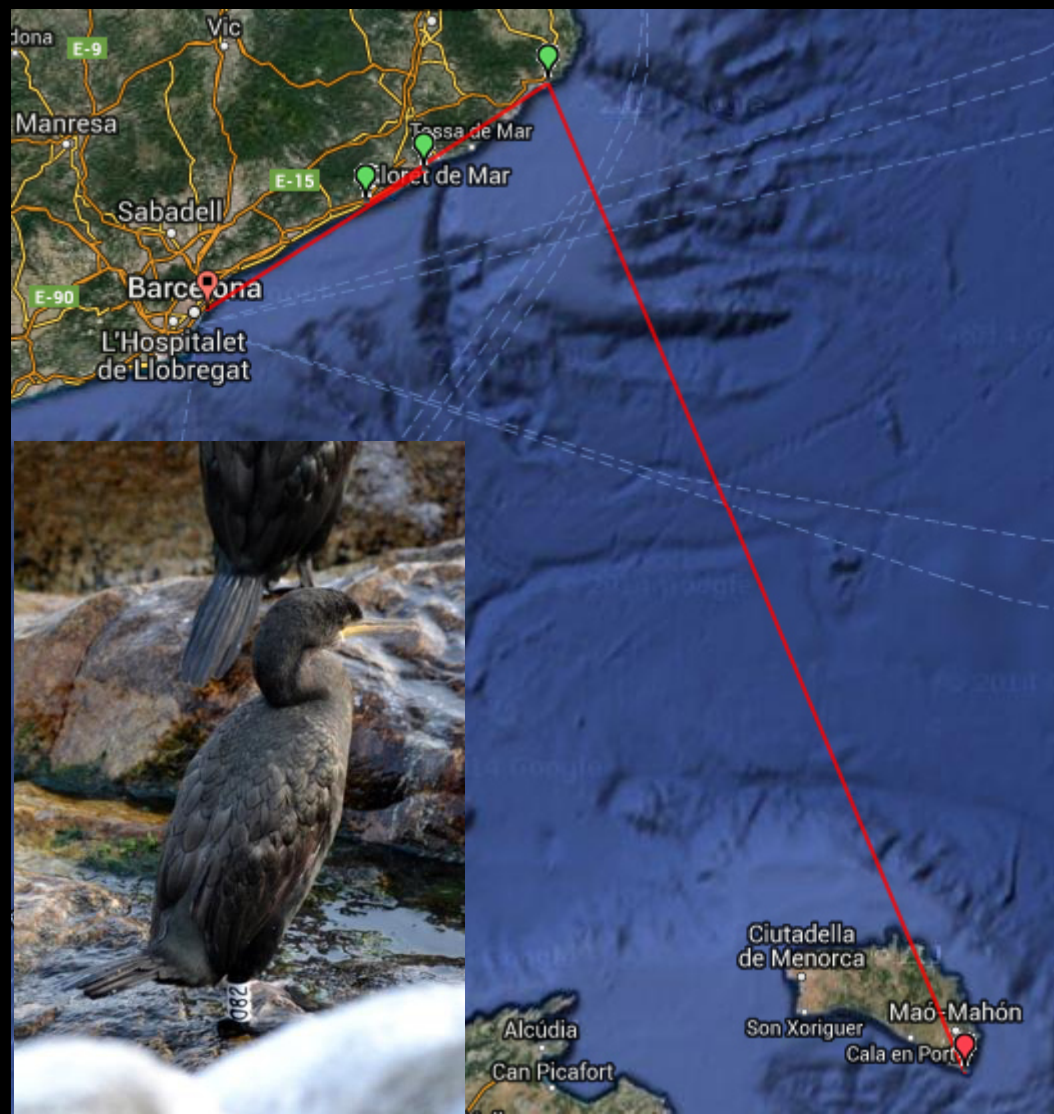

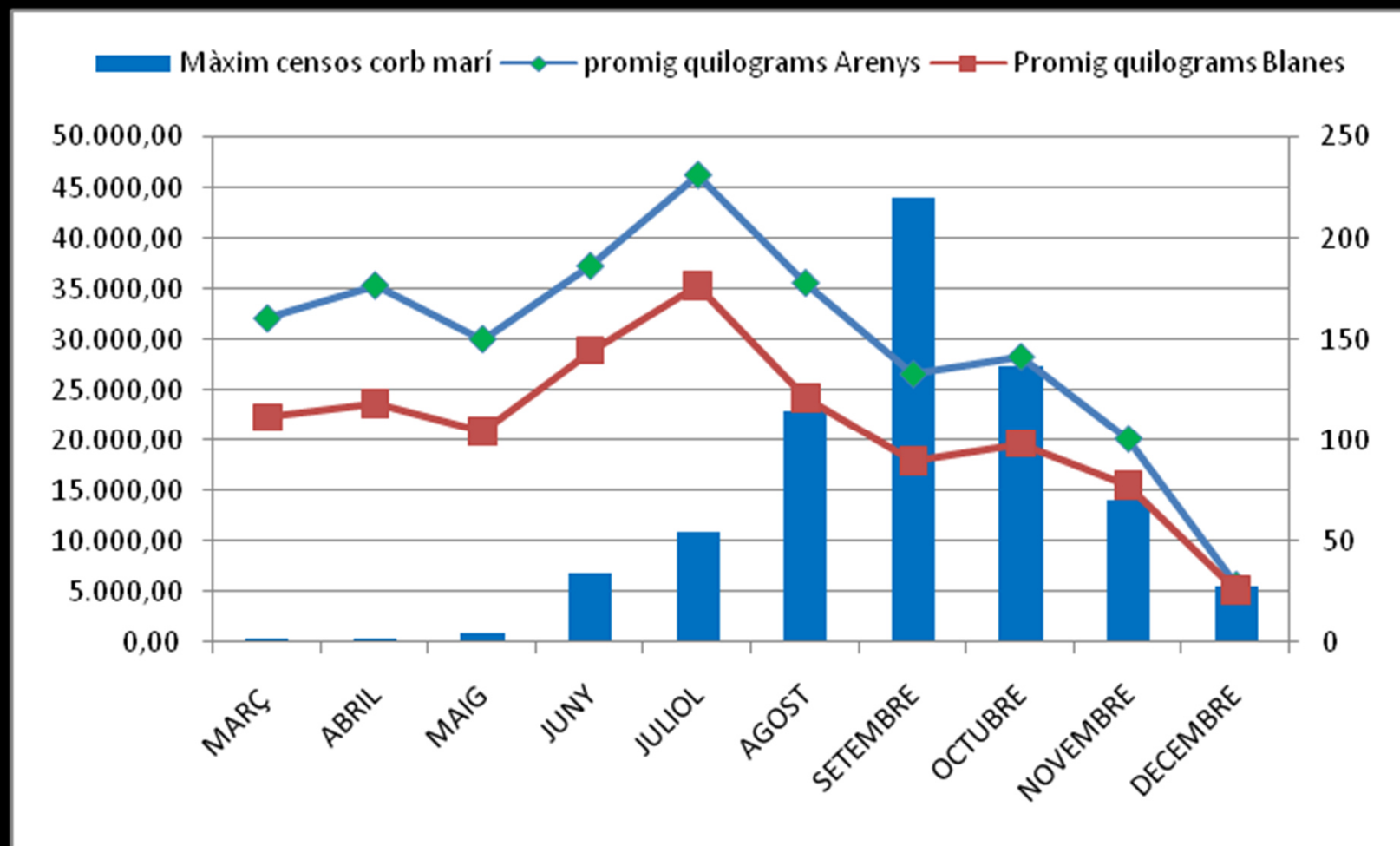

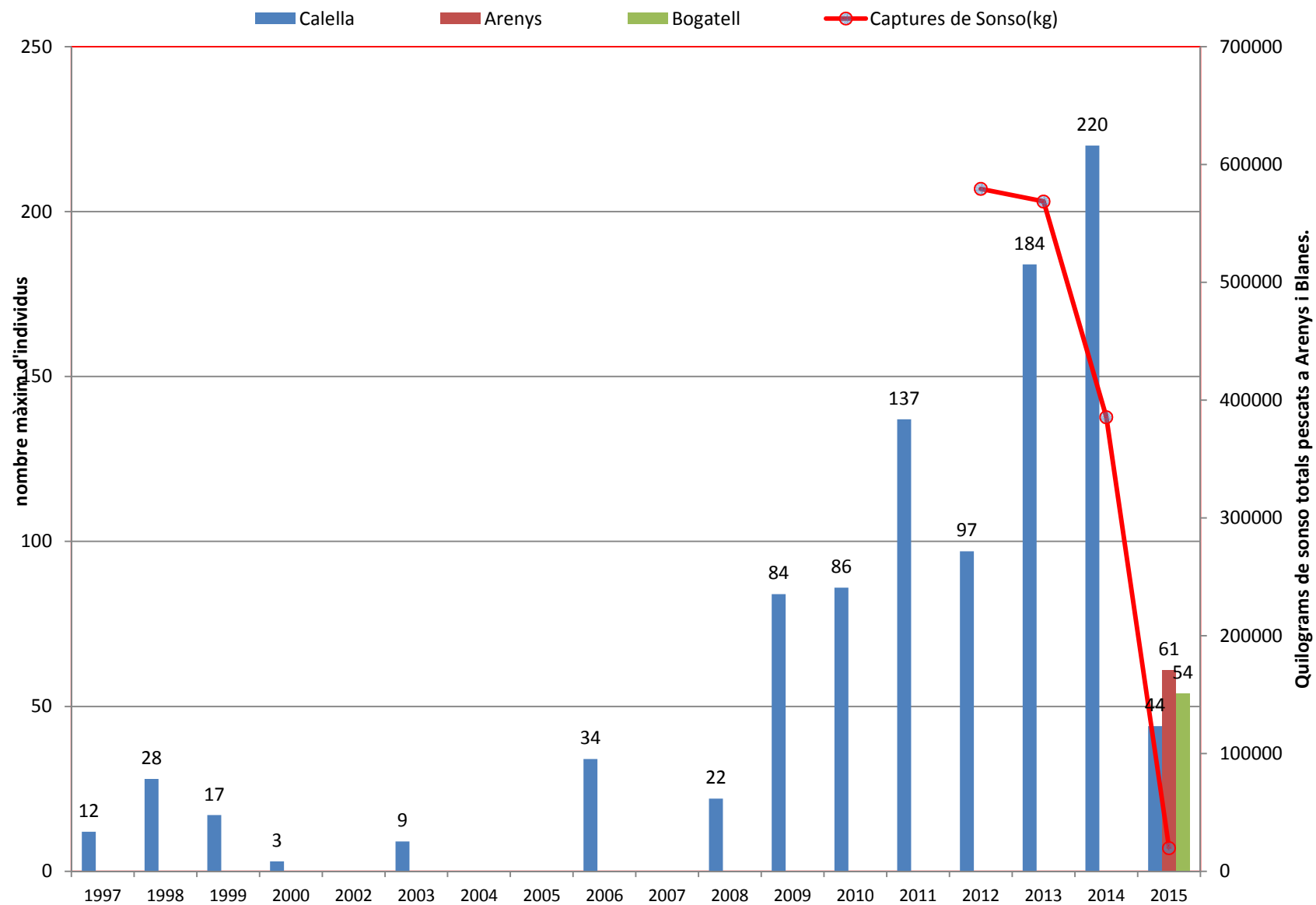

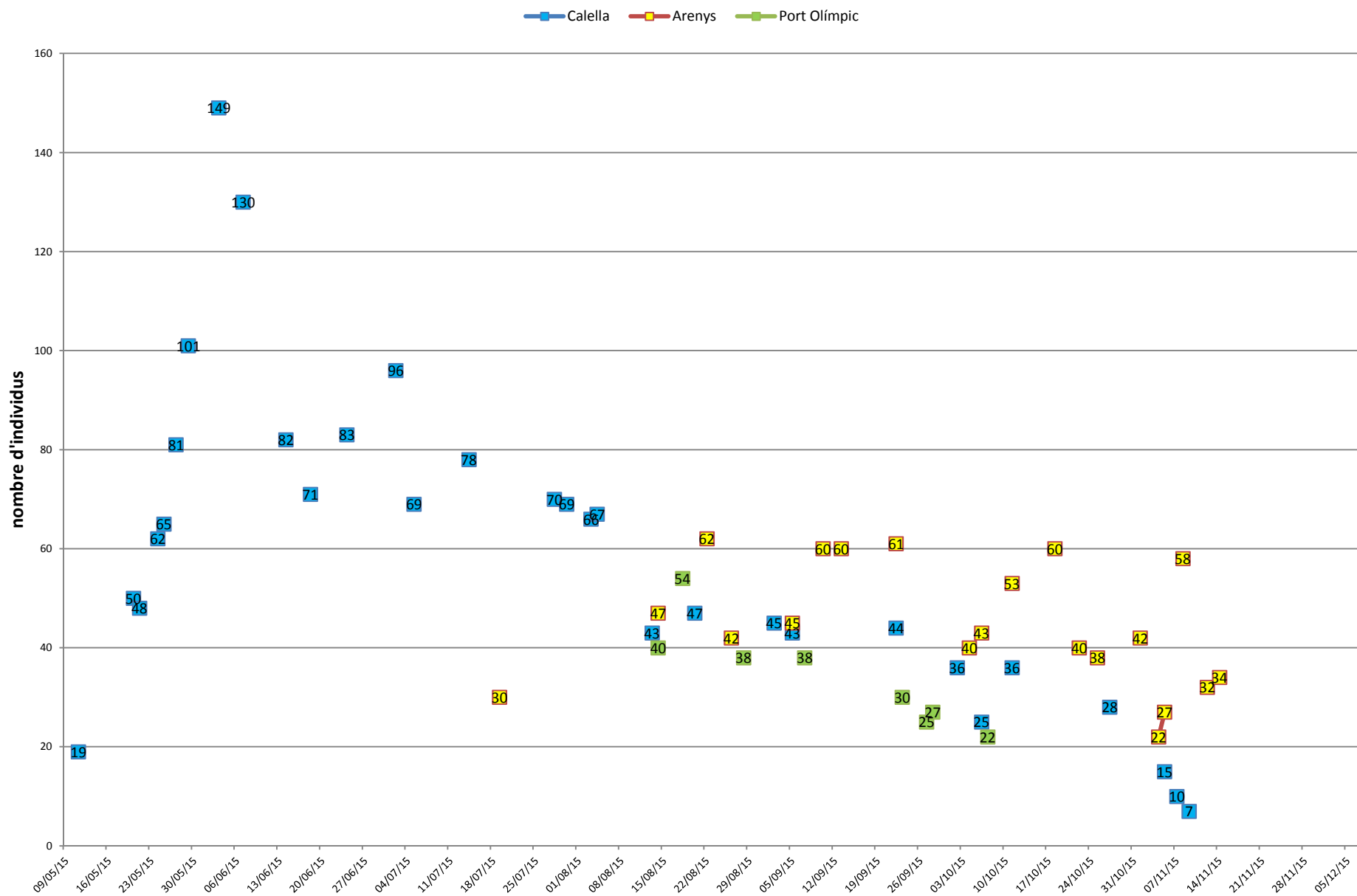

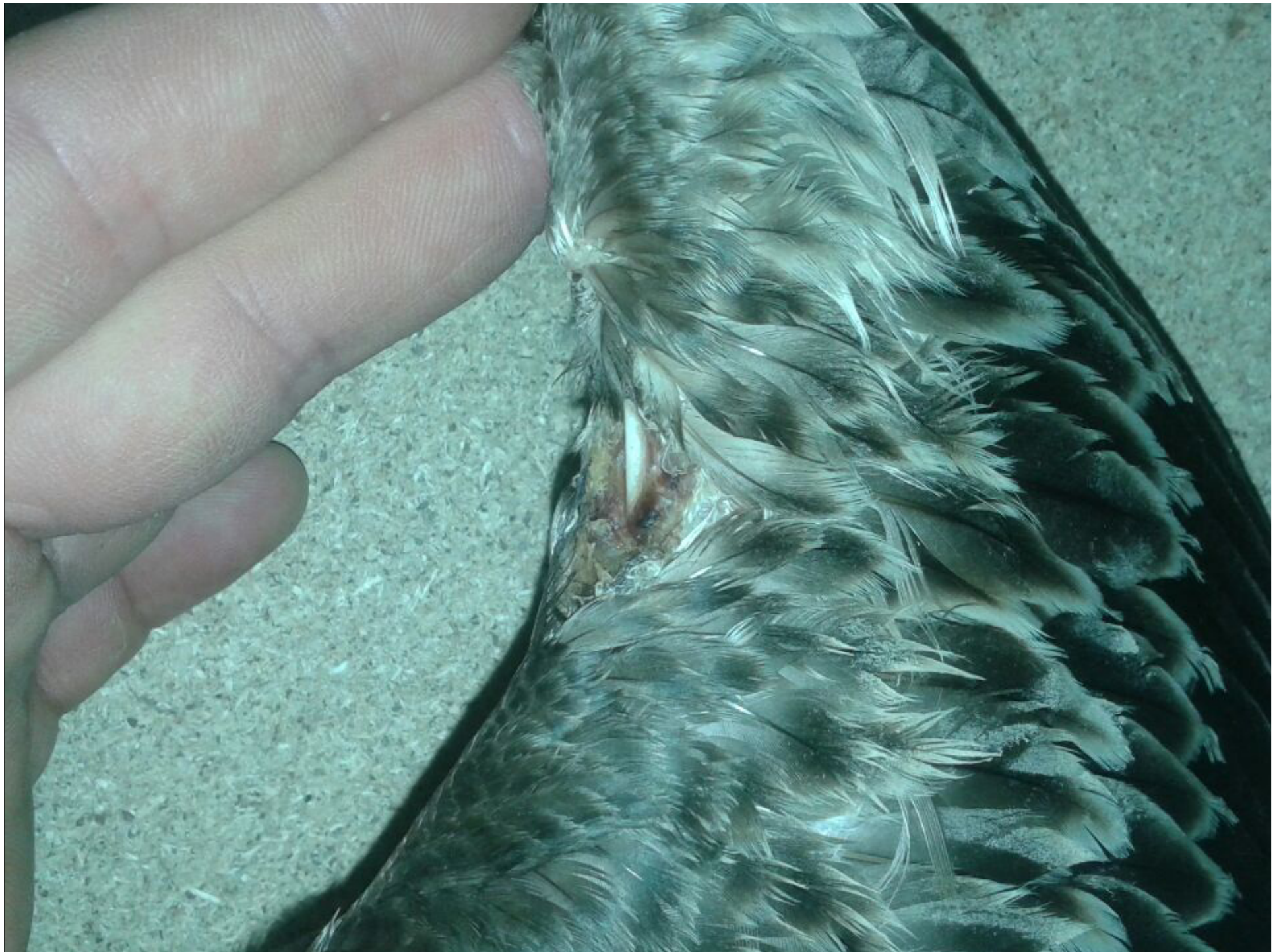

Espècie: *Phalacrocorax aristotelis*

ID.Temporal: *

ID.Final: T026214

Data Ingress: 22/07/2014 **INGRÉS EXEMPLAR MORT**

Núm.Ref.: TF 2014 4102

Fitxa necròpsia

Veterinari: Elena Obon

Data Mort: 21/07/2014

Data Necròpsia: 22/07/2014

Causa Mort:

Dades necròpsia:

HISTÒRIA: IM. Ferida al patagi, capturat amb salabre.
Jove de l'any mascle de 1210 grams

CONDICIÓ GENERAL: molt prim

PLOMATGE: ectoparàsits (malòfags).

Ferida extensa a la membrana propatagi dret amb pell necrosada, os radi exposat, sec.

Cavitat oral per darrera de la glotis s'observa un ham de pesca clavat a la mucosa al voltant de llengua.

Estomac: infestació pel paràsits nematodes *Anisakis* sp. i un peix

Òrgans interns normals.

DIAGNÒSTIC: Ferides en extremitat anterior dreta, incapacitants per pesca. Desnutrició. Parasitosi digestiva. L'ham no sembla produir ferides greus però podrien haver contribuït a la mort.











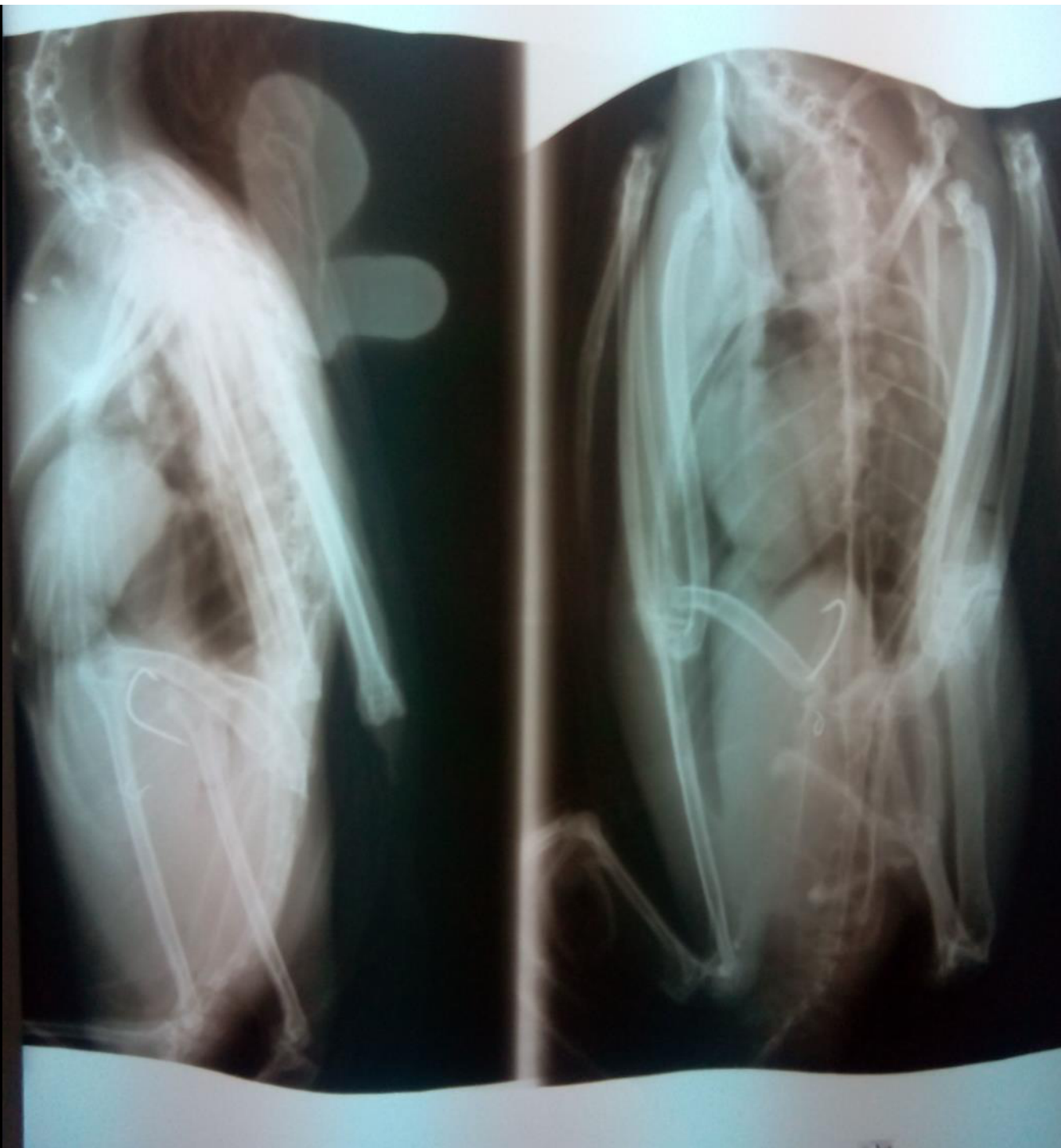

Gràcies per la vostra atenció!!!